

# RADIOGRAPHIC QUIZ



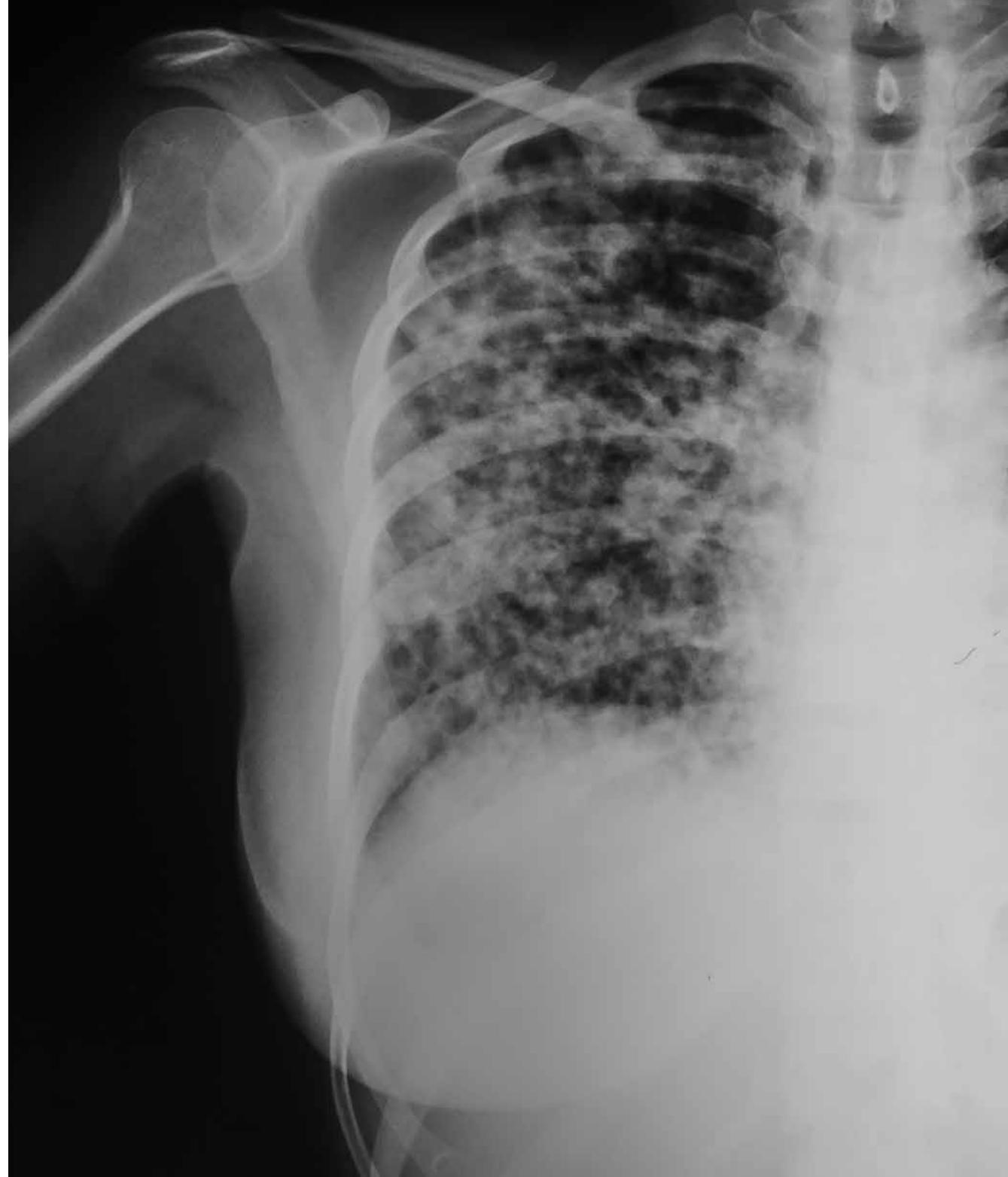

*Julio Manuel Díaz Riverol*

MD, Radiologist, Belize Healthcare Partners, Belmopan Medical Imaging Center  
Email: diazriverol@hotmail.com

---

Paciente femenina de 33 años de edad que refiere dificultad respiratoria y dolor torácico



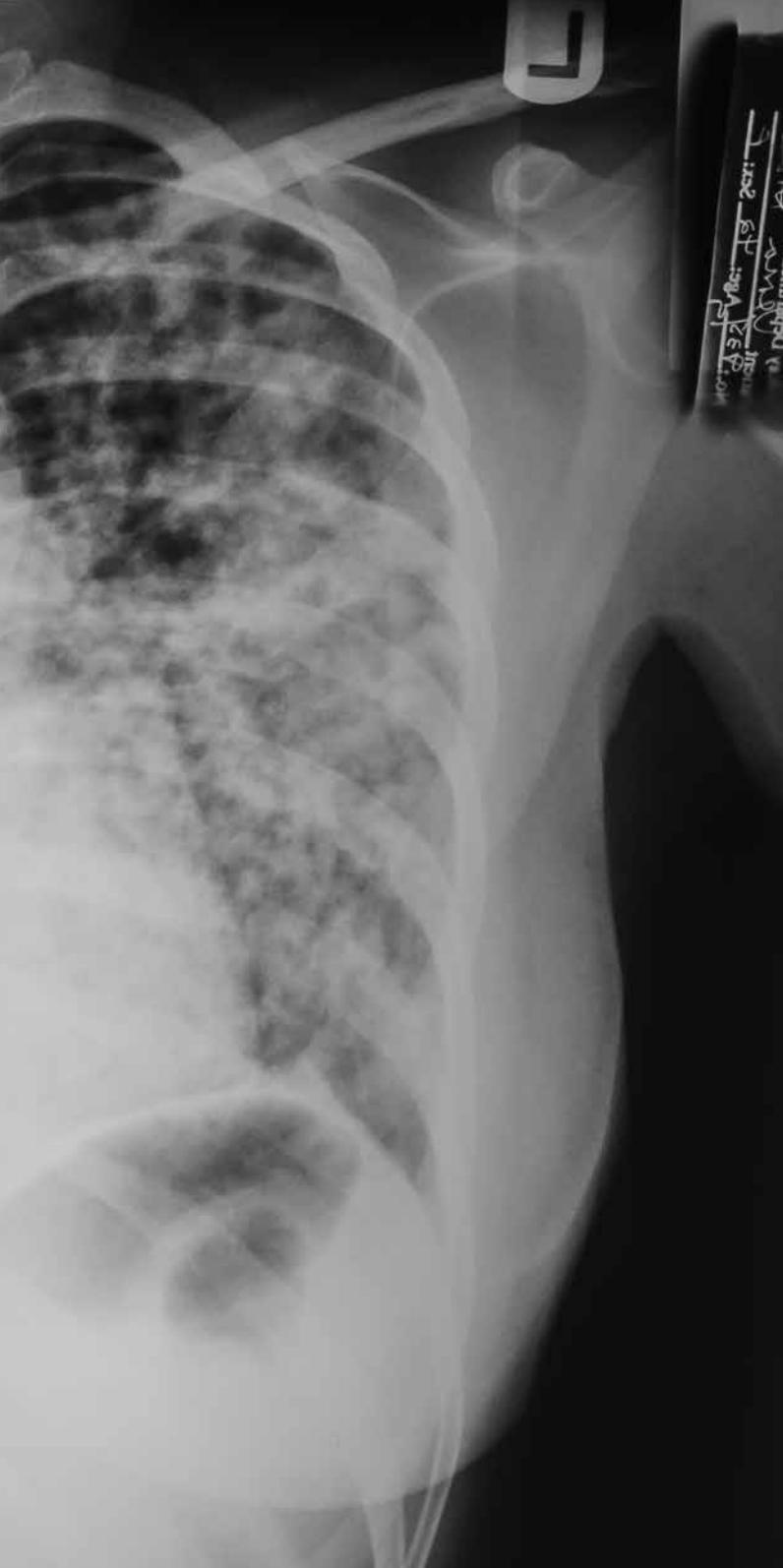

## Radiografía de tórax PA

### • *Responda V o F*

- Derrame pleural bilateral
- Cavidades pulmonares bilaterales
- Patrón radiográfico en forma de parches multifocales bilateralmente
- Patrón radiográfico linear bilateral
- Lesiones costales osteoscleróticas

• *El patrón radiográfico mostrado en la radiografía puede ser causado por las siguientes patologías, excepto por:*

- Carcinoma pulmonar metastásico
- Infección por hongos
- Enfermedades granulomatosas
- Bronquitis crónica
- Carcinoma bronquio-alveolar
- Enfermedades aspirativas
- Proteinosis alveolar
- Tuberculosis pulmonar
- Linfoma